

Schultergelenk

☐ rechts

☐ links

Diagnose:

Procedere:

Name, Vorname:

Geburtsdatum:

Zimmernummer:

Beh. Arzt:

Unterschrift: Datum:

Dorsaler Transversalschnitt



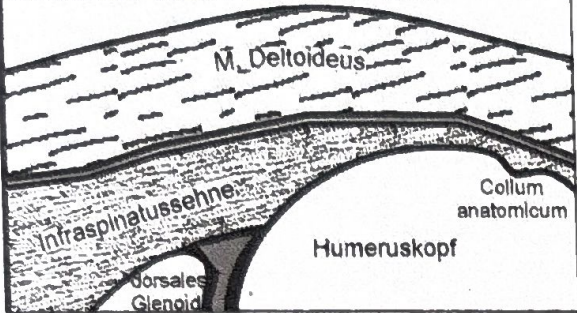

Normalbefund ☐

Knöcherne Veränderungen:

Bursa/
Gelenkkapsel:

Muskel-/
Sehnen-
Veränderungen:

Dorsaler Longitudinalschnitt



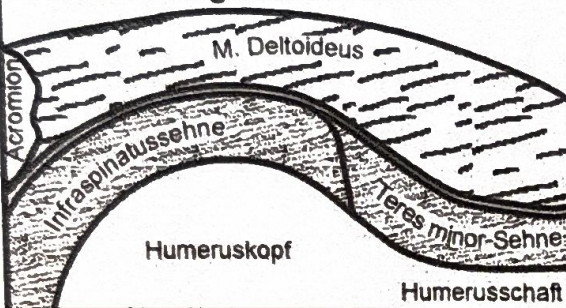

Normalbefund ☐

Knöcherne Veränderungen:

Bursa/
Gelenkkapsel:

Muskel-/
Sehnen-
Veränderungen:

Lat.-superiorer Longitudinalschnitt



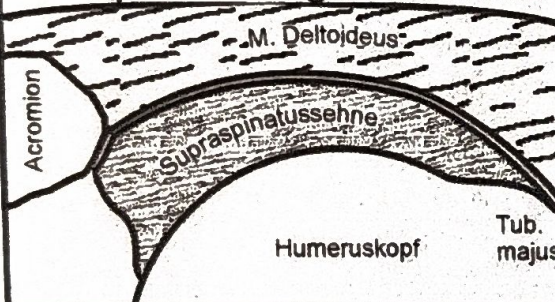

Normalbefund ☐

Knöcherne Veränderungen:

Bursa/
Gelenkkapsel:

Muskel-/
Sehnen-
Veränderungen:

Lat.-superiorer Transversalschnitt



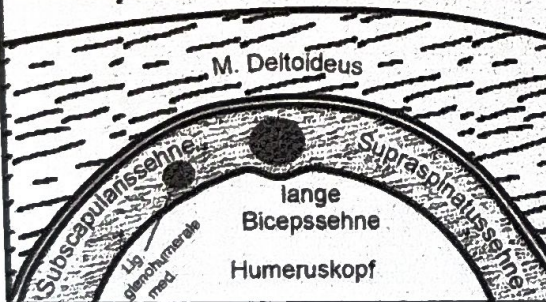

Normalbefund ☐

Knöcherne Veränderungen:

Bursa/
Gelenkkapsel:

Muskel-/
Sehnen-
Veränderungen:

Ventraler Transversalschnitt



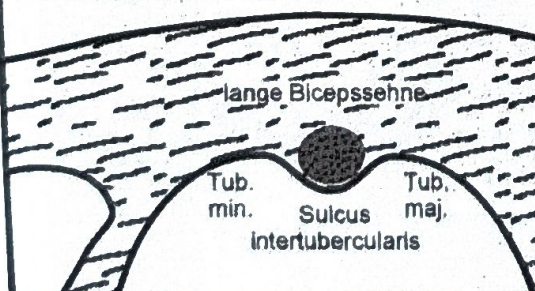

Normalbefund ☐

Knöcherne Veränderungen:

Bursa:

Muskel/
Lange
Bicepssehne:

Ventraler Longitudinalschnitt



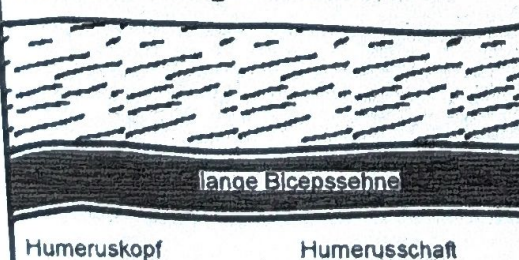

Normalbefund ☐

Knöcherne Veränderungen:

Bursa:

Muskel/
Lange
Bicepssehne:

Schulter

Dorsaler Transversalschnitt



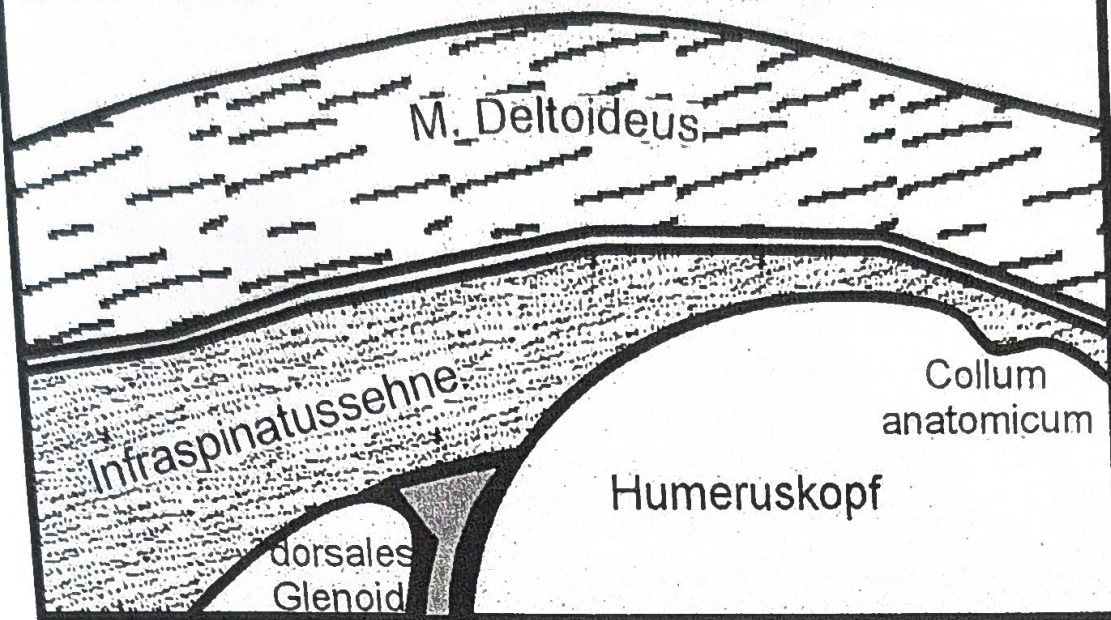

Dorsaler Longitudinalschnitt

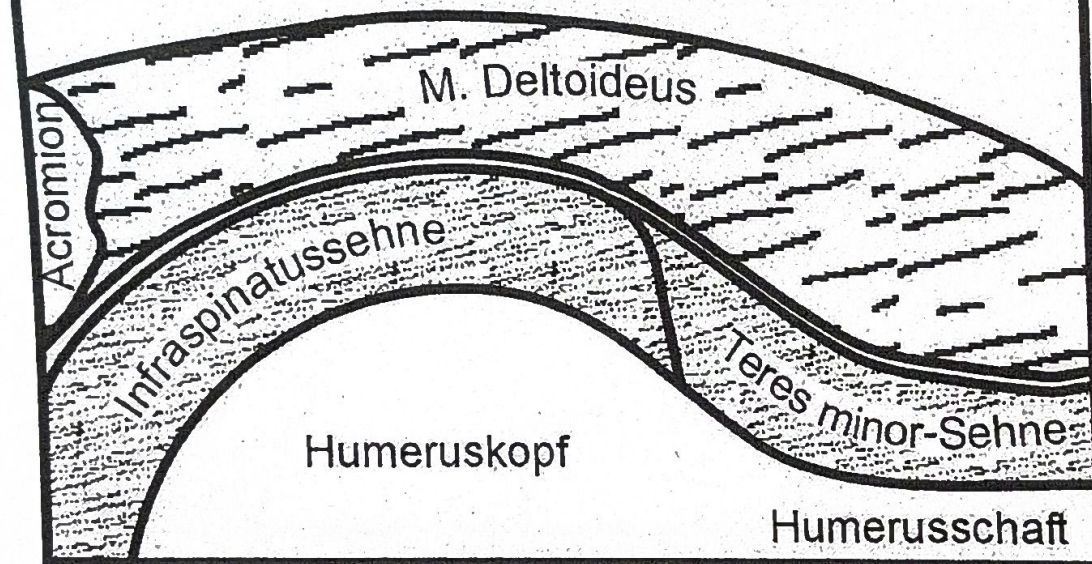

Lat.-superiorer Longitudinalschnitt

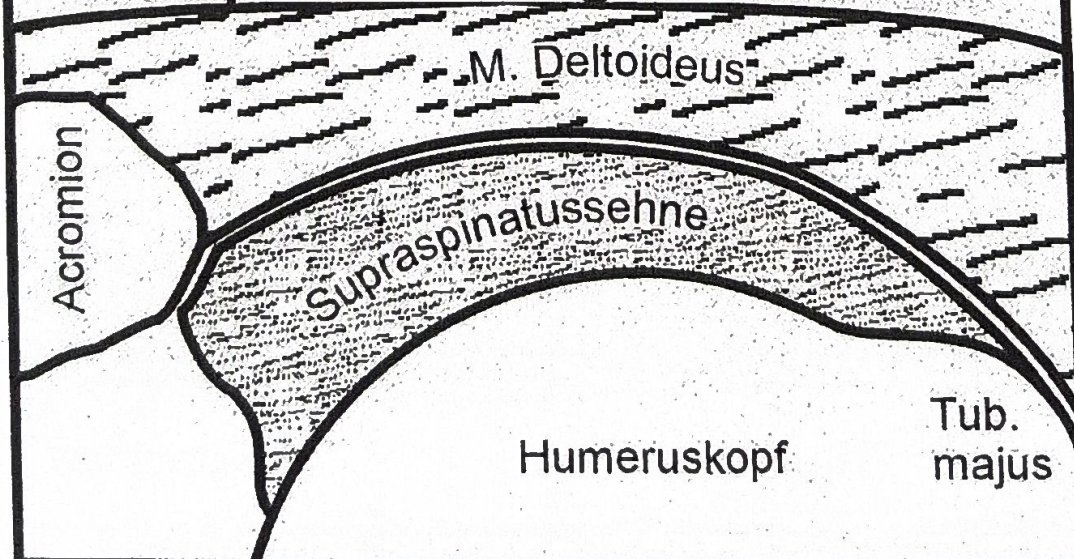

Schulter

Lat.-superiorer Transversalschnitt



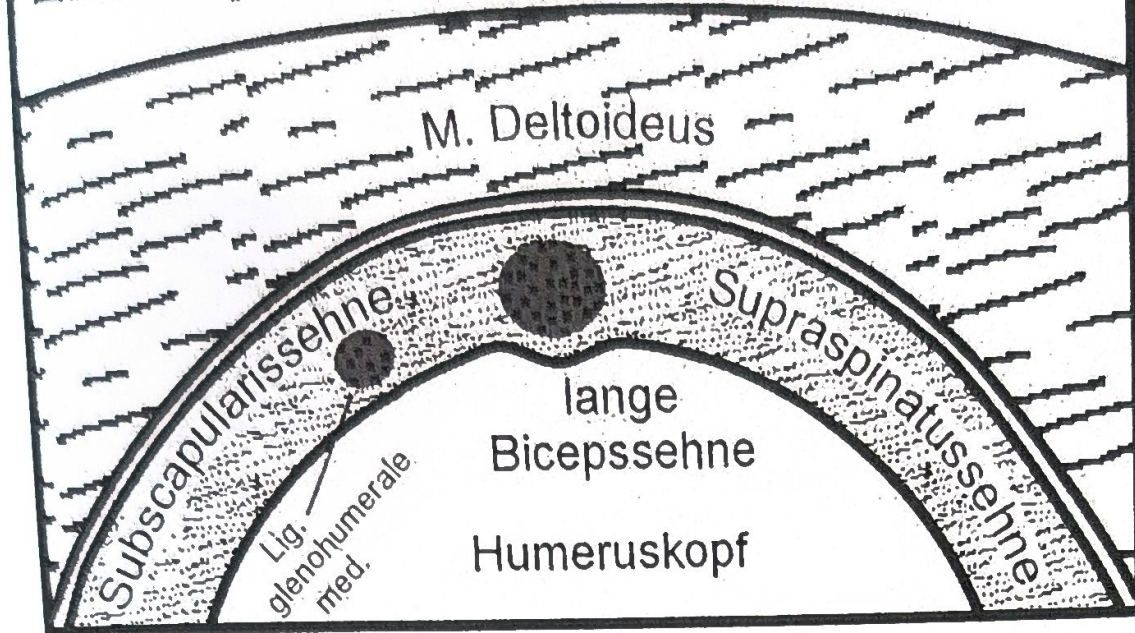

Ventraler Transversalschnitt



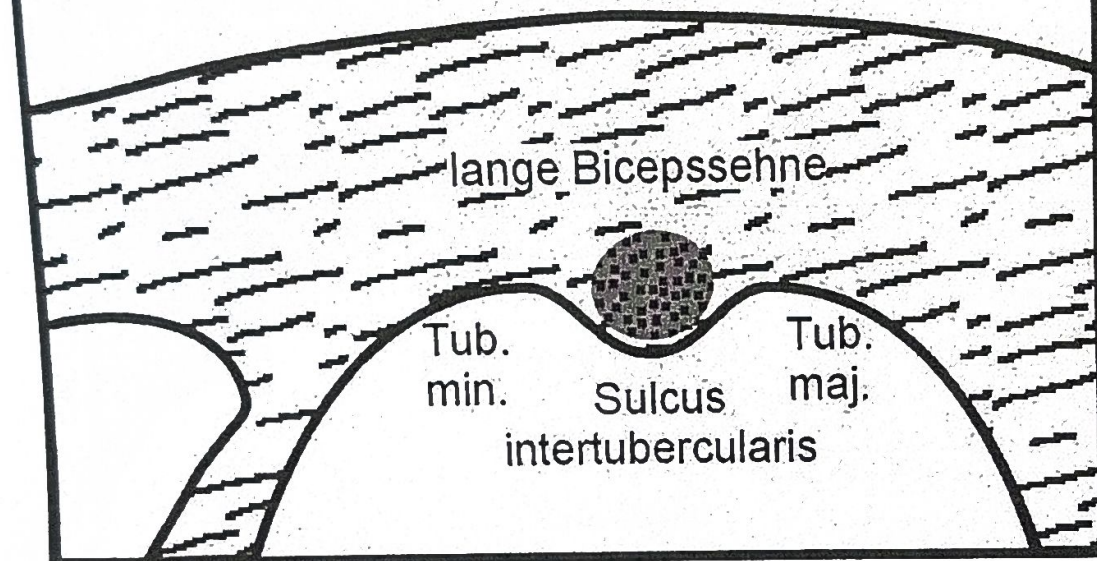

Ventraler Longitudinalschnitt

