

Kniegelenk Blatt 1

☐ rechts

☐ links

Diagnose: _____

Procedere: _____

Name, Vorname: _____

Geburtsdatum: _____

Zimmernummer: _____

Beh. Arzt: _____

Unterschrift: _____ Datum: _____

Ventral suprapatellar longitudinal 	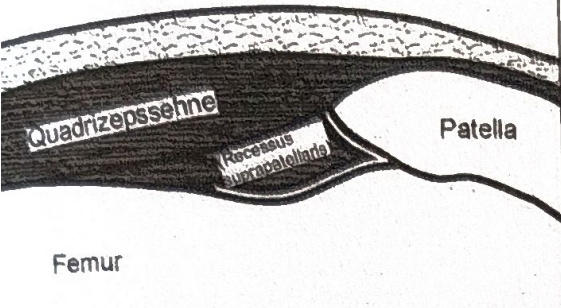 ☐ Normalbefund	Knorpel-/Knochen-Veränderungen:
		Bursa/Gelenkhöhle:
		Muskel-/Veränderungen/Quadr.-Sehne:
Ventral suprapatellar transversal (gebeugt) 	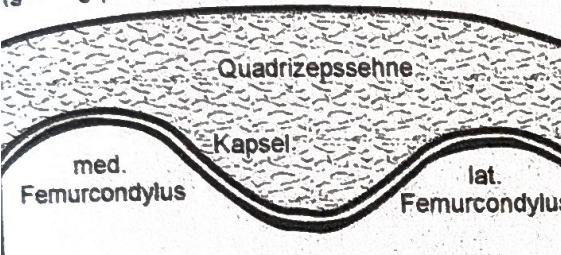 ☐ Normalbefund	Knorpel-/Knochen-Veränderungen:
		Gelenkhöhle:
		Muskel-Veränderungen/Quadr.-Sehne:
Ventral infrapatellar longitudinal 	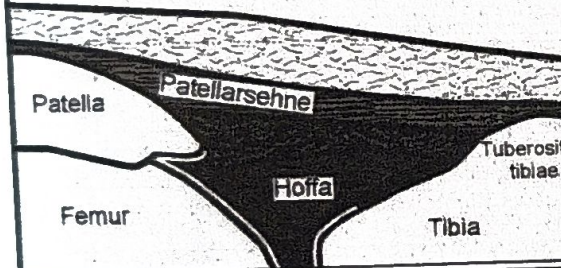 ☐ Normalbefund	Knorpel-/Knochen-Veränderungen:
		Bursa/Gelenkhöhle:
		Patellarsehne/Sonstiges:
Lateraler Longitudinalschnitt 	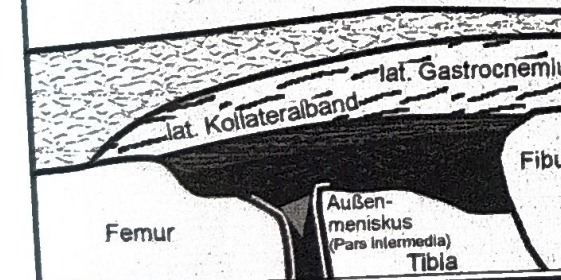 ☐ Normalbefund	Knorpel-/Knochen-Veränderungen:
		Kollateralband:
		Meniskus/Ganglion/Sonstiges:
Medialer Longitudinalschnitt 	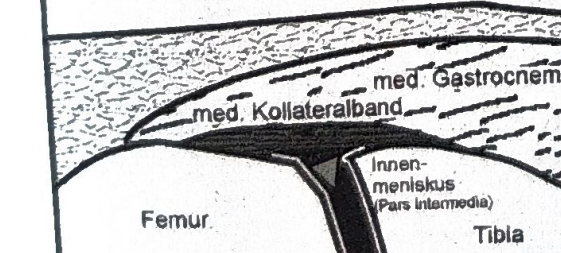 ☐ Normalbefund	Knorpel-/Knochen-Veränderungen:
		Kollateralband:
		Meniskus/Ganglion/Sonstiges:

Kniegelenk Blatt 2

agnose:

ocedere:

☐ rechts

☐ links

Name, Vorname: ,

Geburtsdatum:

Zimmernummer:

Beh. Arzt:

Unterschrift: Datum:

Dorsaler Longitudinalschnitt (lateral)	☐ Normalbefund Knorpel-/ Knochen-Veränderungen: Muskel-Veränderungen/ Zyste: Meniskus/ Ganglion/ Sonstiges:
Dorsaler Longitudinalschnitt (median)	☐ Normalbefund Knorpel-/ Knochen-Veränderungen: Muskel-Veränderungen/ Zyste: Popliteal-Gefäße/ Sonstiges:
Dorsaler Longitudinalschnitt (medial)	☐ Normalbefund Knorpel-/ Knochen-Veränderungen: Muskel-Veränderungen/ Zyste: Meniskus/ Ganglion/ Sonstiges:
Dorsaler Transversalschnitt (kondylär)	☐ Normalbefund Knorpel-/ Knochen-Veränderungen: Muskel-Veränderungen/ Zyste: Popliteal-Gefäße/ Sonstiges:
Dorsaler Transversalschnitt (tibial)	☐ Normalbefund Knorpel-/ Knochen-Veränderungen: Muskel-Veränderungen/ Zyste: Popliteal-Gefäße/ Sonstiges:
Modifizierter dorsaler Transversalschnitt	☐ Normalbefund Knorpel-/ Knochen-Veränderungen: Vorderes Kreuzband: Sonstiges:

Kniegelenk

Dorsaler Transversalschnitt (kondylär)



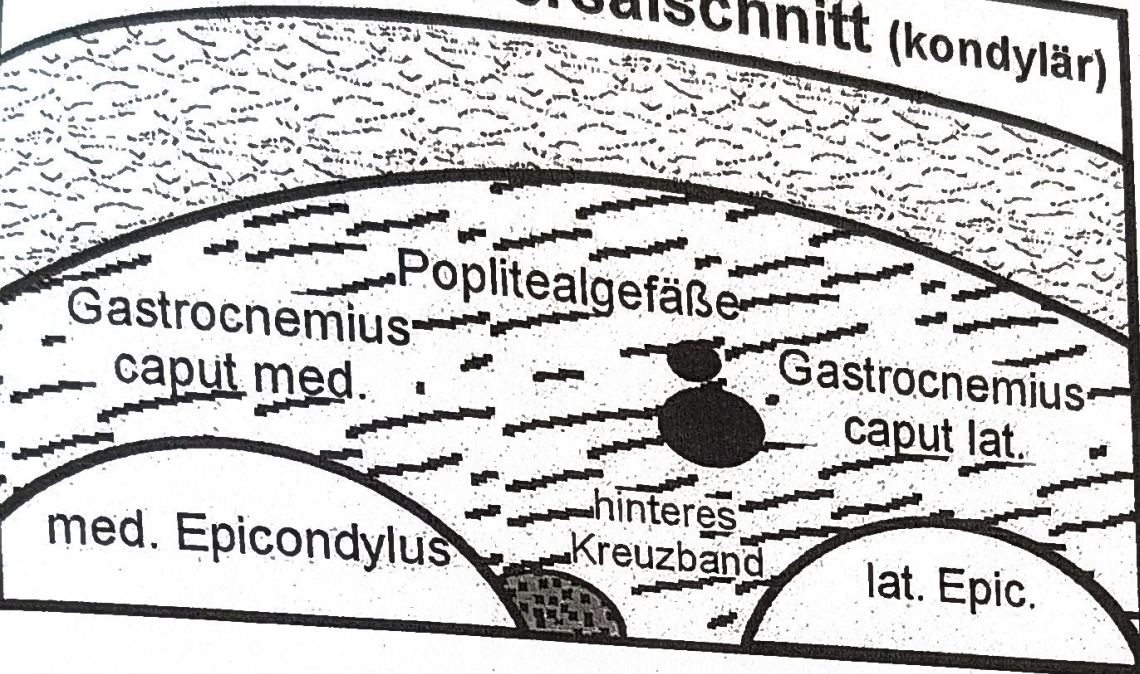

Dorsaler Longitudinalschnitt (lateral)

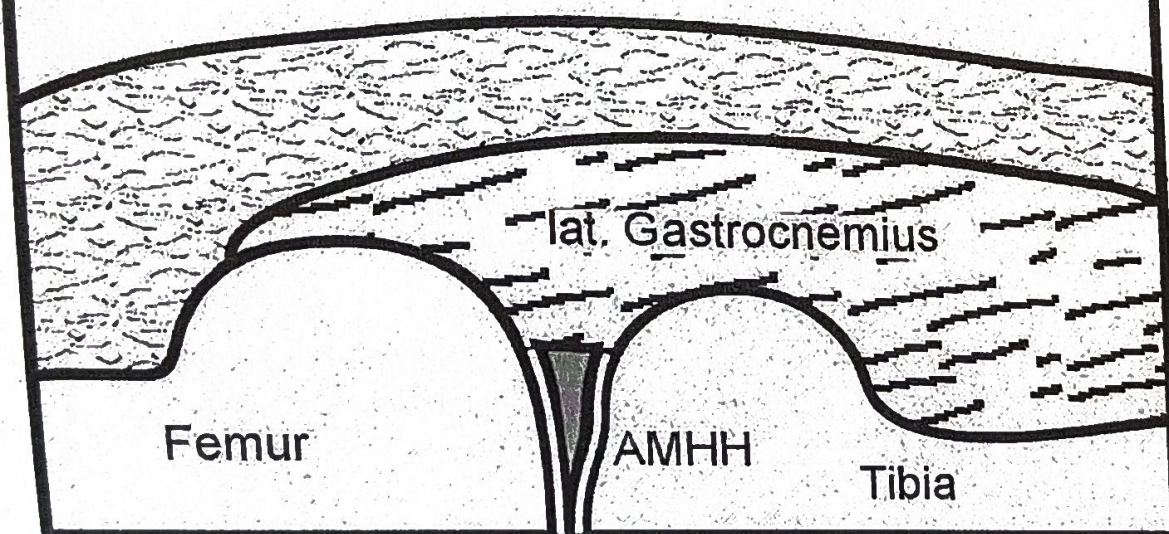

Dorsaler Longitudinalschnitt (medial)

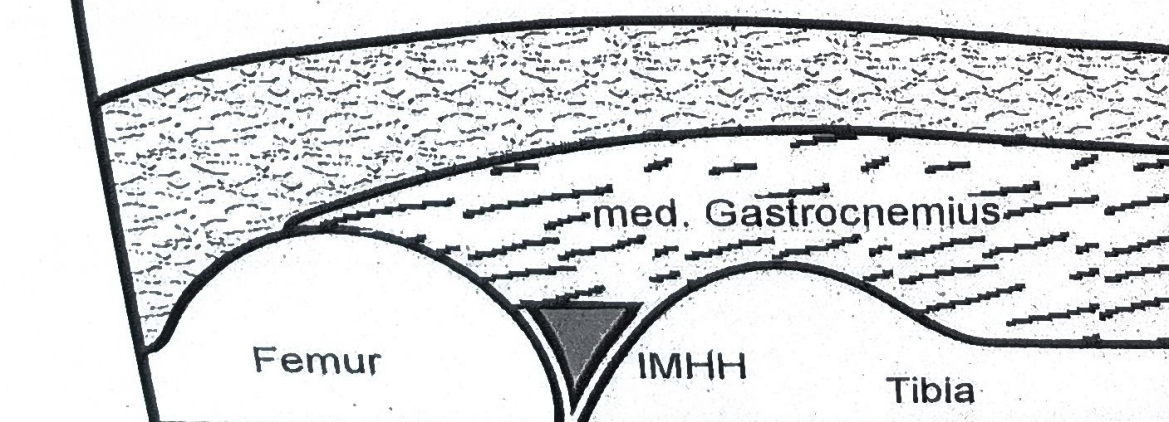

Kniefgelenk

Ventral suprapatellar longitudinal



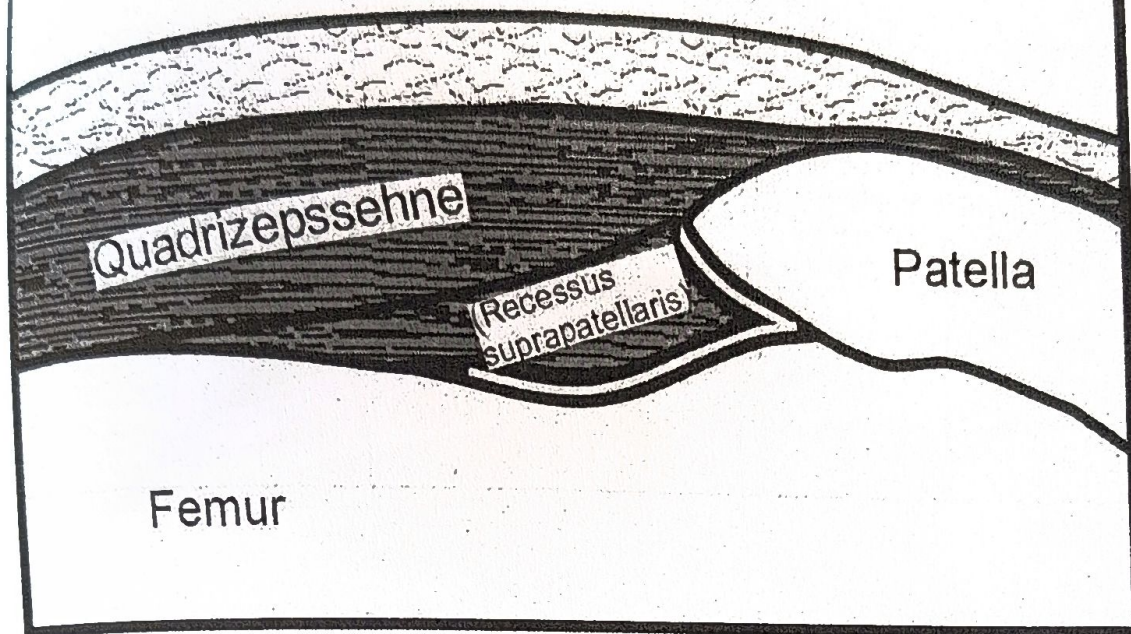

Ventral suprapatellar transversal (gebeugt)



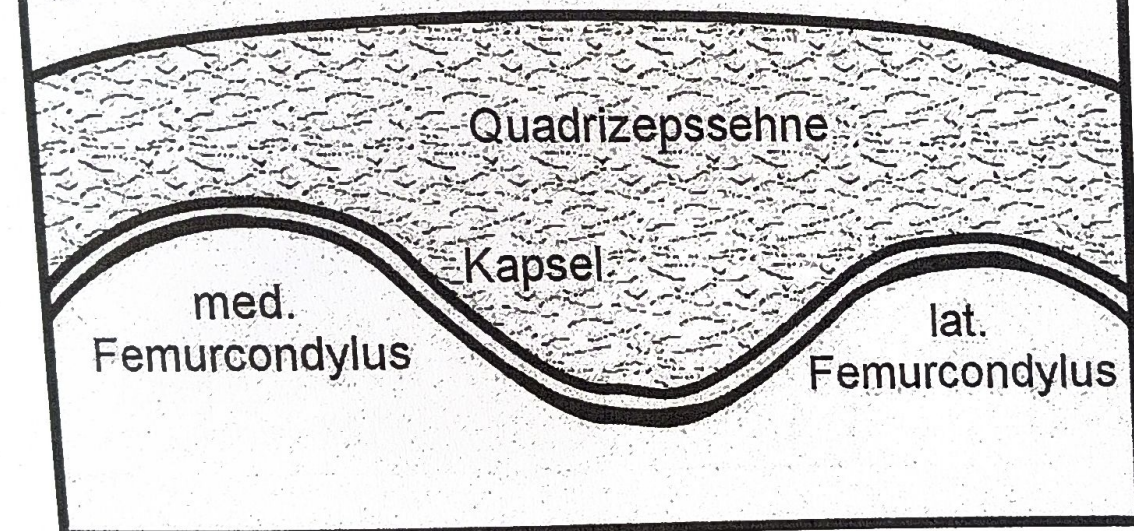

Ventral infrapatellar longitudinal



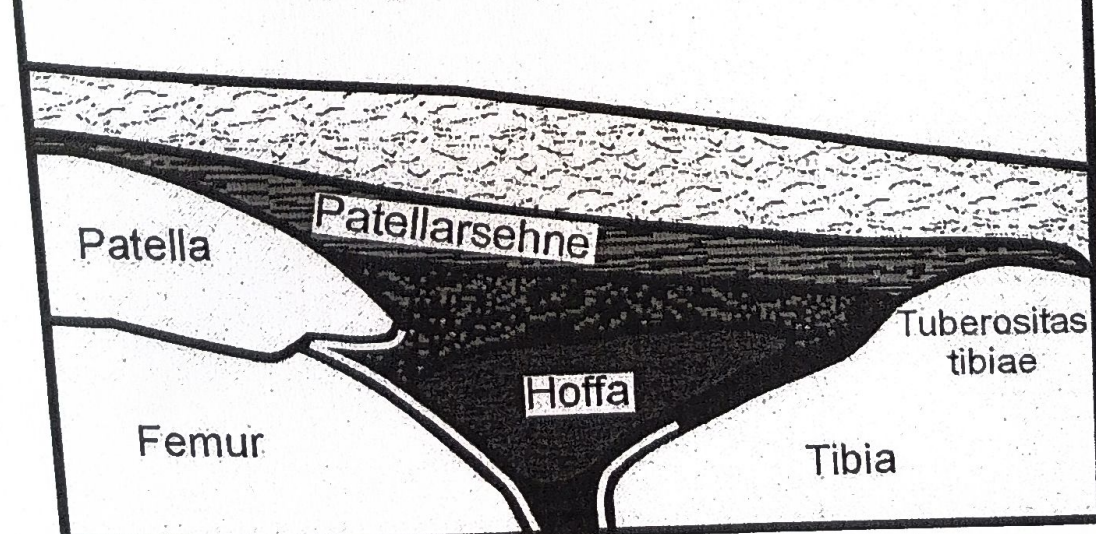

Kniegelenk

